

پژوهش در پزشکی ( مجله پژوهشی دانشکده پزشکی )  
دانشگاه علوم پزشکی و خدمات بهداشتی درمانی شهید بهشتی  
سال ۲۷، شماره ۳، صفحات ۲۵۱ تا ۲۵۳ (پاییز ۸۲)

## گزارش یک مورد نادر همزمانی پیدایش آبله مرغان و زونا

دکتر سید مهدی شوشتریان

گروه اطفال، دانشگاه علوم پزشکی شهید بهشتی

### چکیده

ویروس واریسلا زوستر عامل ایجاد کننده دو تابلو بالینی مختلف، آبله مرغان بصورت عفونت اولیه این ویروس و با علائم بثوراتی حاد و مسری که بیشتر در سنین کودکی دیده می شود و زونا که در اثر فعالیت شکل نهفته ویروس که معمولا در ریشه گانگلیونهای پشتی وجود دارند، در سنین بزرگسالی حادث می شود. پیدایش همزمان این دو بیماری بسیار نادر و جالب می باشد.

در اپیدمی آبله مرغان که در سال ۱۳۸۰ در تهران ایجاد شده بود کودک ۱۰ ساله ای ضمن ابتلاء به آبله مرغان در چهارمین روز و در پایان مرحله وزیکولار دچار تظاهرات کلاسیک زونا در امتداد دهمین فضای توراسیک بین دنده ای چپ می گردد. در این مقاله بیشتر به این مقوله نادر خواهیم پرداخت.

**واژگان کلیدی:** ویروس واریسلا زوستر، آبله مرغان، زونا

### مقدمه

آبله مرغان بیماری عفونی مسری بسیار شایعی است که هر ساله و بخصوص در فصل زمستان و بهار باعث ابتلاء تعداد بسیاری از کودکان این مرز و بوم می شود. والدین در اغلب موارد شناخت خوبی از بیماری داشته و پزشکان ضمن آشنایی با آن می دانند که آبله مرغان بیماری بثورتی بسیار مسری است که خود بخود بهبود می یابد.

عامل ایجاد کننده بیماری Varicella Zooster (VZV) می باشد که در شکل اولیه خود ایجاد آبله مرغان می نماید که معمولا در بچه ها با اپیدمی سالانه و انتشار جهانی همراه می باشد. این ویروس در شکل latent خود در ریشه گانگلیونهای عصبی دوران بصورت نهفته باقی می ماند. در سنین بزرگسالی و یا در کودکان بزرگسال ایجاد زونا می نماید.

در اینجا شرح حال پسر ۱۰ ساله ای که ضمن ابتلاء به آبله مرغان دچار بیماری زونا نیز گردیده است مطرح می شود. همراهی این دو عفونت با هم بسیار نادر گزارش شده است (۱،۲).

### معرفی بیمار

در اپیدمی آبله مرغان که در سال ۱۳۸۰ در تهران پدید آمد ضمن بروز اشکال نهفته ای از بیماری و موارد نادری از زونا به یک مورد کودکی که همزمان دچار آبله مرغان و زونا گردیده بود، برخورد کردیم که در ذیل به معرفی این مورد می پردازیم:

پسر ۱۰ ساله ای متعاقب تماس با بچه همسایه دچار بثورات آبله مرغان می شود که این بثورات در سر، صورت، تنه و اندامها منتشر می شود. در چهارمین روز

## بحث

آبله مرغان بیماری شایعی است که سالانه تعداد زیادی از کودکان و جوانان را مبتلا می نماید. بیش از ۹۰٪ افراد مبتلا سنی بین ۱ تا ۱۴ سال دارند و حدود ۹۰٪ افراد بالای ۱۵ سال دارای آنتی بادی VZV می باشند. در آمریکا در سال ۱۹۹۵ یعنی قبل از مصرف واکسن آبله مرغان، موارد ابتلاء به بیماری ۴ میلیون نفر در سال، موارد بستری بعلت این بیماری ۱۱۰۰۰ مورد در سال و موارد مرگ بعلت این بیماری ۱۰۰ مورد گزارش شده است (۳). این بیماری خوش خیم، کم عارضه و با بهبودی خودبخودی همراه است. البته این بیماری در موارد زیر نیاز به بررسیهای بیشتر دارد: بیماران با نقص سیستم ایمنی، خانمهای حامله، موارد سندرم آبله مرغان مادرزادی، ابتلا کودکان به زونا، پیدا شدن همزمان زونا و آبله مرغان (۴-۶).

در بررسی پاتوژنز عفونت VZV نشان داده شد که ویروس بیماری از طریق تماس مستقیم با ترشحات و زیکولار پوست یا ترشحات نازوفارنکس وارد دستگاه تنفسی شده و با ابتلا سلولهای اپیتلیال دستگاه تنفس و تکثیر، ایجاد ویرومی خفیف می نماید. سپس با افزایش و انتشار سیستمیک در جریان خون ایجاد ویرومی مازور شده و متعاقب آن عفونت اولیه حادث شده که در نهایت با تهاجم ویروس به پوست، آبله مرغان ایجاد خواهد شد. این ویروس با نهفته شدن در ریشه دورسال گانگلیونها بشکل Latent در آمده و در سنین بزرگسالی در ۷۵٪ موارد پس از گذشت حدود ۴۵ سال بدنبال فعالیت مجدد با گرفتاری اعصاب حسی بصورت درماتو و تظاهر زونا خودنمایی می کند (۷،۸).

گرچه کاملاً مشخص شده است که در افراد حساس ممکن است آبله مرغان در اثر تماس با بیمار زنائی ایجاد شود، ولی عکس آن یعنی ایجاد زونا در اثر تماس با بیمار آبله مرغان امکان پذیر نیست. در بچه هایی که از مادر مبتلا به آبله مرغان درضمن بارداری متولد شده اند، تظاهر زونا اولین عفونت VZV خواهد بود (۴). بعلاوه در افراد immunocompromised آبله مرغان و یا حتی زونا ممکن است در سنین پایین بصورت شدید تظاهر نماید. بچه های مبتلا به عفونت غیرعلامتدار HIV، عفونت اولیه

بیماری که تظاهرات آبله مرغانی بیشتر بصورت و زیکولار و بخصوص crusted می باشد ضایعات تیپیک زونا در حدود دهمین فضای بین دنده ای توراسیک چپ حادث می شود که همراه با درد، هیپرستزی و خارش شدید در آن محل می باشد.

در شرح حال، مادر وی سابقه ای از ابتلا به آبله مرغان و یا زونا در دوران بارداری نداشته، در طفل سابقه ای از تظاهرات بیماریهای نقص سیستم ایمنی مطرح نشد، همچنین یافته ای به نفع بیماری HIV وجود نداشت. برنامه واکسیناسیون روتین جهت طفل انجام شده و سابقه ای از نظر گرفتن واکسن آبله مرغان ذکر نشده بود. وزن طفل ۲۸ کیلوگرم و قد او ۱۳۲ سانتیمتر بود. در چهارمین روز راش یعنی در مرحله حاد بیماری نتایج زیر گزارش شد:

VZV-IgM Antibody=530 mg/dl (50-230 mg/dl)

VZV- IgG Antibody = not detectable

درسومین هفته بیماری یعنی در مرحله نقاهت تستها مجدداً تکرار شد که نتایج زیر بدست آمد:

VZV-IgG Antibody=2100 mg/dl (960-1844mg/dl)

با کمک گرفتن از تفسیر این تستها ثابت گردید که طفل حتماً دچار آبله مرغان شده و بر اساس علائم بالینی تیپیک نیز وجود زونا بطورهمزمان در او قطعی بود.



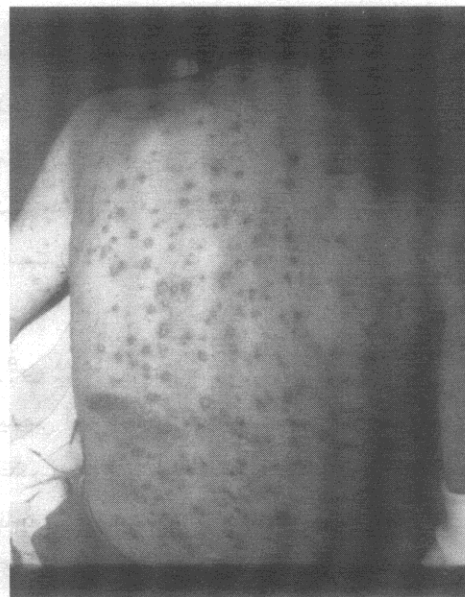

شکل ۱- نمای ظاهری پشت بیمار

ناشناخته است. شاید در مرحله‌ویرومی اولیه، ویروس گانگلیون حسی را گرفتار و در آنجا به سرعت فعالیت و همانندسازی کند و بدین ترتیب درماتو یا زونا پدید آید. همچنین ممکن است ویروس از طریق عصب به پوست رسیده و همزمان آبله مرغان و زونا را باعث شود. در هر صورت ارتباط آبله مرغان و زونا در عفونت VZV بسیار نادر، جالب و بنظر پیچیده می‌رسد.

VZV یعنی آبله مرغان را بخوبی تحمل می‌کنند ولی در آن دسته که دچار مراحل پیشرفته عفونت هستند، تابلو آبله مرغان و یا زونا با تظاهرات شدید و گاه بصورت زونا مزمن یا عودکننده بروز خواهد نمود (۹).

در بیمار ما هیچکدام از مشکلات فوق وجود نداشت ضمن آنکه همزمانی آبله مرغان و زونا در وی بسیار جالب و نادر می‌باشد. پاتوژنز پیدایش همزمان زونا و آبله مرغان

## REFERENCES

1. Lau BH, Lin MI, Lin HC. Herpes zoster during varicella. *Pediatr Infect Dis J* 2001;20(9):915-6.
2. Gener TC, Luelmo AG, Jorge Bravo J, et al. Herpes zoster during chickenpox. *An Esp Pediatr* 1998;48(1):63-4.
3. Choo PW, Dunahue JG, Manson JE, et al. The epidemiology of varicella and its complications. *J Infect Dis* 1995;172(3):706-12.
4. Fanaroff AA, Martin RA. Neonatal perinatal medicine. 5<sup>th</sup> ed. 2002. p. 764-7.
5. Takayama N, Takayama M, Takita J. Herpes zoster in healthy children immunized with varicella vaccine. *Pediatr Infect Dis J* 2000;19(2):169-70.
6. Petursson G, Helgason S, Gudmondsson S, et al. Herpes zoster in children and adolescents. *Pediatr Infect Dis J* 1998;17(10):905-8.
7. Cohen JR, Brunnel PA, Strauss SE, et al. Recent advances in varicella-zoster virus infection. *Ann Intern Med* 1999;130(11):922-32.
8. Asanoy A, et al. Severity of viremia and clinical finding in children with varicella. *Infect Dis J* 1995; 1095:61-5.
9. Petersson CL, Mascola L, Chao SL, et al. Children hospitalized for varicella: a prevaccine review. *J Pediatr* 1996;129(4):529-36.