

Modified distal shoe appliance for premature bilateral loss of primary second molars: A case report

Abstract

When the second primary molar is lost prematurely, permanent first molar displacement and mesial shift often occur. This is one of the most difficult cases to manage in pediatric dentistry. In these cases, using space maintainer that guides the first permanent molar to its natural position is indicated. In this article, we report the use of modified bilateral distal shoe in cases with premature bilateral loss of deciduous second molars.

Key Words: Space Maintenance, distal shoe, Pediatric Dentistry, Tooth Extraction

Running title: Modified distal shoe

1-Marzieh Salehishahrabi

Assistant Professor, Pediatric Dentistry Department, School of Dentistry, Tehran University of Medical Sciences, Tehran, Iran

2-Alireza Heydari

Associate Professor, Pediatric Dentistry Department, School of Dentistry, Tehran University of Medical Sciences, Tehran, Iran

3-Hossein Afshar

Professor, Pediatric Dentistry Department, School of Dentistry, Tehran University of Medical Sciences, Tehran, Iran

4-*Fateme Almasi

Resident of Pediatric Dentistry Department, School of Dentistry, Tehran University of Medical Sciences, Tehran, Iran

اپلینس دیستال شو اصلاح شده برای از دست دادن چند مولر شیری دوطرفه
- یک گزارش مورد

چکیده

مرضیه صالحی شهرابی ۱

علیرضا حیدری ۲

حسین افشار ۳

فاطمه الماسی* ۴

هنگامی که مولر دوم شیری به طور زودرس از دست برود ، جابه جایی و شیفت مزیالی مولر اول دائمی اغلب اتفاق می افتد. این یکی از دشوارترین مواردی است که دندانپزشک متخصص کودکان با آن روبرو میشود در این موارد استفاده از فضا نگهداری که مولر اول دائمی را به موقعیت طبیعی خود هدایت می کند اندیکاسیون دارد.

در مواردی با از دست دادن زودرس دو طرفه دندان های مولر شیری ، اپلینس دیستال شو نیاز به تغییراتی دارد. در این مقاله ، ما استفاده از اپلینس دیستال شو تغییر یافته را گزارش می دهیم که به نظر می رسد استفاده از اپلینس دیستال شو تغییر یافته میتواند انتخاب خوبی برای نگهداری فضا در بیماران با از دست دادن دو طرفه دندان های مولر شیری باشد.

کلمات کلیدی: فضانگهدار- دیستال شو- دندانپزشکی کودکان -کشیدن دندان

۱- استادیار بخش کودکان ، دانشکده دندانپزشکی، دانشگاه علوم پزشکی تهران

۲- دانشیار بخش کودکان ، دانشکده دندانپزشکی ، دانشگاه علوم پزشکی تهران

۳- استاد بخش کودکان ، دانشکده دندانپزشکی ، دانشگاه علوم پزشکی تهران

۴-دستیار تخصصی بخش کودکان ، دانشکده دندانپزشکی ، دانشگاه علوم پزشکی تهران

مقدمه

پوسیدگیهای دندانی یکی از شایعترین بیماریهای کودکان است و هر ساله تعداد زیادی دندان به دلیل گسترش پوسیدگی از دست میرود. از دست دادن زودرس دندانهای شیری همچنان یک مشکل شایعی است که منجر به اختلال در یکپارچگی قوس میشود و تأثیر منفی بر موقعیت صحیح دندان دائمی جایگزین دارد. قرار دادن سریع فضا نگهدارنده بهترین راه برای حذف یا کاهش برخی از این مشکلات است. (۱). استفاده از فضا نگهدار برای کاهش شیوع و شدت مال اکلوژن در پی از دست رفتن زودهنگام دندان توصیه شده است. دندان در حال رویش در مجاورت ناحیه بی دندانی نسبت به دندانهای کاملاً رویش یافته، احتمال از دست رفتن فضای بیشتری دارد و این نشان می دهد که مداخله بالینی باید در نظر گرفته شود (۲) نشان داده شده است که از دست دادن دندان های مولر دوم شیری و عدم وجود راهنمایی برای رویش دندان های مولر دائمی منجر به کاهش زیاد طول قوس می شود به طوری که می تواند منجر به کاهش طول قوس بیش از ۸ میلی متر در هر کوادرانت ماگزینا و حدود ۴-۶ میلی متر در هر کوادرانت مندیبل می شود. (۳). اختلاف نظر زیادی در رابطه با نیاز به فضا نگهدار در زمان از دست رفتن مولر دوم شیری وجود ندارد. بنابراین، با کشیده شدن و از دست رفتن زودرس دندان های مولر شیری، به منظور جلوگیری از از دست رفتن فضا، استفاده از فضا نگهدارنده ها باید در نظر گرفته شوند (۴) یک فضا نگهدارنده ای که مولر اول دائمی را به موقعیت طبیعی خود هدایت می کند به طور معمول اپالینس دیستال شو می باشد (۵). فضا نگهدارنده دیستال شو یک گزینه درمانی استاندارد و قابل قبول، با یک تیغه زیر لثه ای که به مزیا دندان مولر اول دائمی رویش نیافته گسترش یافته است می باشد (۶). این تیغه به عنوان راهنمایی برای رویش دندان مولر اول دائمی عمل کرده و از حرکت مزیالی دندان مولر دائمی جلوگیری می کند (۷).

اپالینس دیستال شو برای اولین بار توسط Gerber برای هدایت رویش اولین مولر دائمی به موقعیت مناسب خود در قوس دندانی معرفی شد و توسط Croll مدیفاید شد. (۸،۹،۱۰،۱۱) اندیکاسیون های مربوط به استفاده از اپالینس دیستال شو عبارتند از از دست دادن یا کشیدن زودرس مولر دوم شیری، تحلیل گسترده ریشه دندان مولر دوم شیری قبل از رویش اولین مولرهای دائمی، غیر قابل ترمیم بودن دندان مولر دوم شیری به دلیل پوسیدگی گسترده، اکتوپیک ارپشن اولین مولر دائمی و آنکیلوز مولر دوم شیری. با این حال، قبل از تصمیم گیری در مورد استفاده از این اپالینس، باید موارد کنتراندیکاسیون نیز در نظر گرفته شود. موارد منع مصرف عبارتند از: عدم وجود تعداد کافی دندانهای پایه (از دست دادن چندین دندان)، همکاری نامناسب کودک و یا والدین، عدم وجود مولر اول دائمی، بیماری های سیستمیکی که بر روند ترمیم زخم تأثیر می گذارند به عنوان مثال دیابت ملیتوس، دیسکرازی خون، سرکوب سیستم ایمنی، تب روماتیسمی و ناهنجاری های قلبی که قبل از دندانپزشکی به پیشگیری از آنتی بیوتیک نیاز دارد. (۱۲).

در این شرایط، دندانپزشک دو انتخاب دارد؛ (۱) پس از رویش دندان مولر اول دائمی، فضای از دست رفته را بازیابی نماید (۲) از اپالینس ثابت یا متحرکی که به داخل بافت نفوذ نمی کند ولی فشاری روی ریج مزیالی دندان رویش نیافته مولر وارد می کند استفاده نماید (۳).

درمان کیس هایی با از دست رفتن دو طرفه مولرهای شیری یک چالش بالینی برای دندانپزشکان کودکان است. در این موارد به علت عدم وجود دندان های پایه به تعداد کافی ، طراحی دیستال شو متداول نمی تواند استفاده شود. هدف از این گزارش مورد بحث در مورد طراحی نوآورانه یک دستگاه دیستال شو است که با نتایج بالینی خوبی استفاده شده است.

گزارش مورد:

پسری ۵ ساله به بخش دندانپزشکی کودکان دانشکده دندانپزشکی دانشگاه علوم پزشکی تهران در تاریخ ۱۳۹۷/۸/۲۹ با شکایات اصلی از درد و آبه مکرر ناحیه سمت راست مندیبل مراجعه کرده است. بیمار هیچ تاریخچه پزشکی قابل توجهی نداشت. معاینات بالینی و رادیوگرافی نشان داد که دندان های مولر اول و مولر دوم شیری فک پایین هر دو سمت پروگنوز خوبی ندارد و باید کشیده شود (شکل ۱).



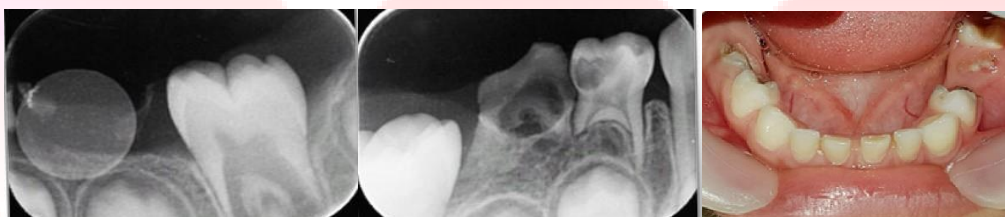

با توجه به از دست دادن چندین دندان شیری ، از اپلاینس دیستال شو معمولی نمی توان استفاده کرد. بدین ترتیب، از دستگاه دیستال شو مدیفاید شده برای این بیمار استفاده شد. توضیح مختصری از درمان ها به والدین داده شد و رضایت نامه کتبی از والدین گرفته شد. در طی درمان های اولیه برای قرار دادن فضا نگهدار دیستال شو اصلاح شده ، همکاری بیمار و والدینش ارزیابی شد. درمان های دندانپزشکی به شرح زیر انجام شد:

جلسه اول: کوادرانت راست مندیبل: کشیدن مولر اول شیری و دوم شیری

جلسه دوم: کوادرانت چپ مندیبل: کشیدن مولر اول شیری و دوم شیری

بند های مناسب برای کانین های شیری سمت راست و چپ ساخته شد و نحوه ساخت بند به این صورت بود که سطح اکلوزال از SSC های مربوط به دندان های کانین توسط فرز الماسی بریده شد. سپس یک قالب آلژیناتی از فک پایین به همراه بندها گرفته شد و بندها به قالب آلژیناتی منتقل شد. (شکل ۲)



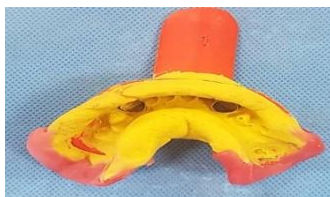

سیم ارتودنسی A0.4 اینچ روی کست دندانی از ناحیه مولر اول شیری راست تا ناحیه مولر اول شیری چپ به فرم قوس فکی مطابق شکل فرم داده شد. این سیم مانند یک لینگوال ارچ معمولی نیست و برای انکوریج بیشتر لینگوال ارچ تغییراتی داده شد. در ناحیه باکال سیم مانند شکل فرم داده شد و به بند روی دندان های کانین لحیم شد. (شکل ۳)



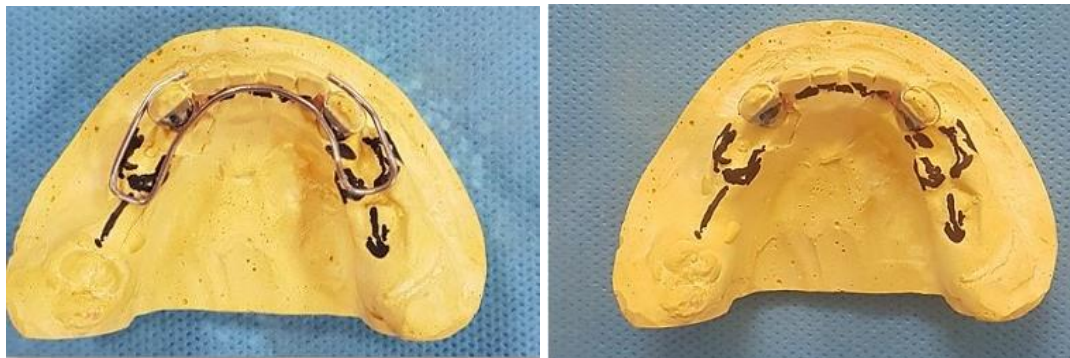

سپس این سیم شکل گرفته با گچ روی کست ثابت شد (شکل ۴)



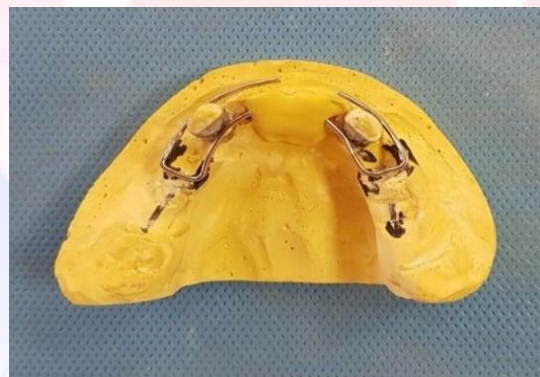

و بعد به بندهای کانین لحیم شد. (شکل ۵)



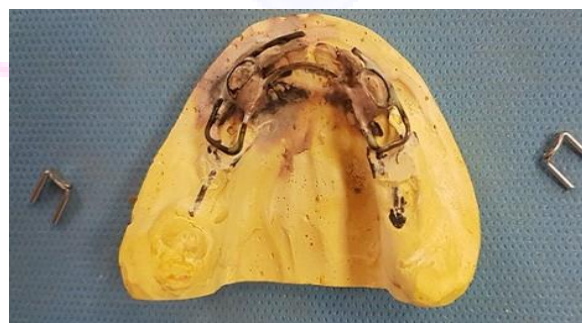

در مرحله بعد دیستال شو gerber مطابق شکل به لینگوال ارچ اصلاح شده لحیم شد. (شکل ۷)



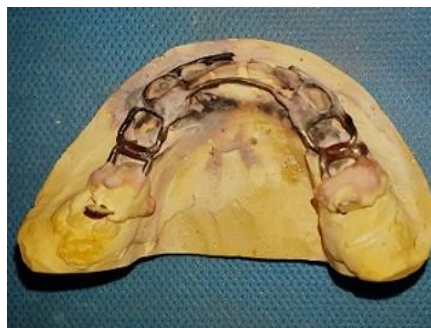

در نهایت اپلاینس پالیش شد. (شکل ۷).



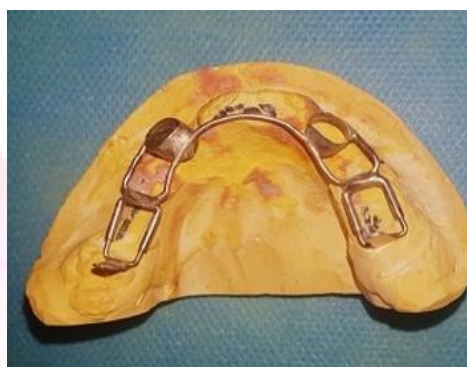

بعد از اتمام مراحل لابراتوری ، برای بیمار بی حسی بلاک زده شد سپس اپلاینس در دهان بیمار با تنظیم تیغه ۱ میلی متر زیر مارژین مزیالی دندان ۶ تنظیم شد. (شکل ۸)



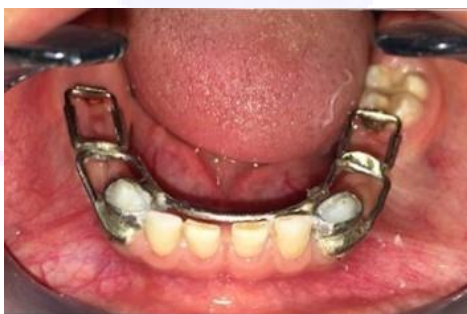

از رادیوگرافی پری اپیکال برای کنترل موقعیت افقی و عمودی اپلاینس استفاده شد. (شکل ۹).



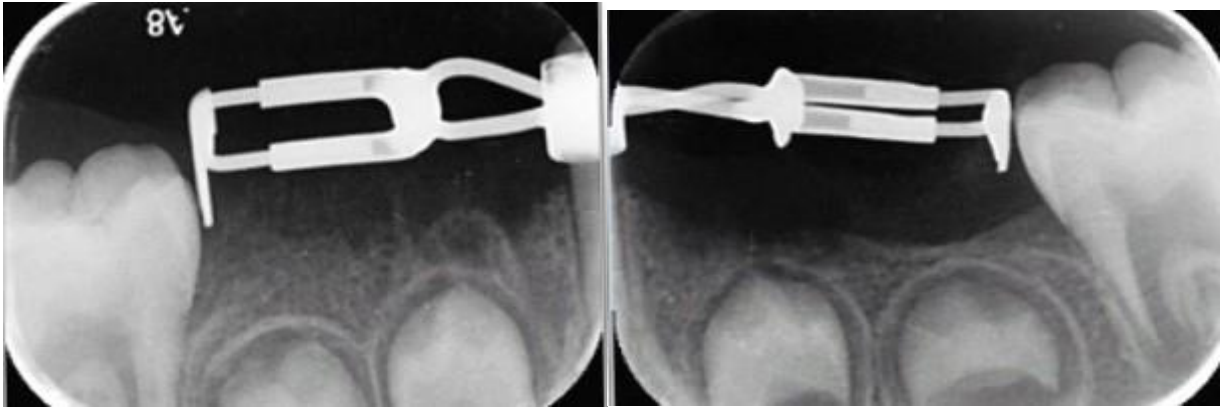

سرانجام ، sleeve اپلاینس دیستال شو Gerber کریمپ شد تا اپلاینس ثابت شود و از جابه جایی آن جلوگیری شود. سپس اپلاینس با سمان پلی کربوکسیلات (Adhesor Carbofine , Spofa Dental Czech Republic) سمان شد و فالوآپ یک ماهه برای بیمار در نظر گرفته شد. در ۳ ماه بعد ، مولر اول راست دائمی مندیپیل در حال رویش بود (شکل ۱۰).



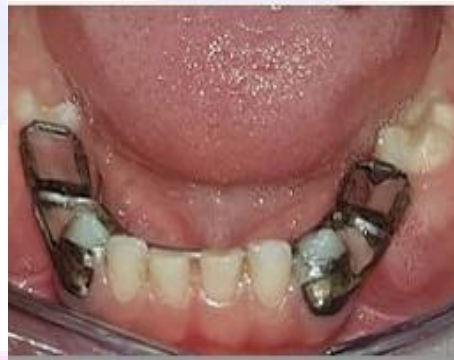

در جلسه فالوآپ ۳ و ۶ ماهه بیمار و والدینش بسیار همکاری کرده و هیچ شکایتی نداشتند. (شکل ۱۱)



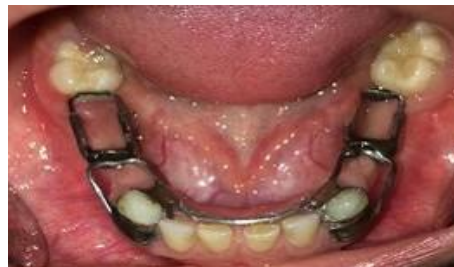

بحث:

هدایت رویش و تکامل سیستم دندان‌های شیری، مختلط و دائمی، یک جزء مهم در مراقبت بهداشت دهانی برای تمام بیماران دندانپزشکی کودکان می‌باشد و هدف از آن دستیابی به یک سیستم دندان‌های دائمی پایدار، فانکشنال و زیبا در کنار اکلوژن مناسب می‌باشد. (۱۳)

تأثیرات محیطی و مورفوزنیک زیادی وجود دارند که تکامل اکلوژالی را مدیریت می‌کنند و بروز یک اختلال یا انحراف در هر یک از این عوامل، ممکن است بر اکلوژن اثر منفی بگذارد. از بین این عوامل، حضور دندان‌های شیری اهمیت زیادی دارد؛ زیرا زمانی که به صورت فیزیولوژیک اکسفولیه می‌شوند، رشد آلوئولی و فضای مناسب برای رویش صحیح دندان دائمی ایجاد می‌کنند (۱۴).

از دست رفتن زود هنگام دندان‌های شیری در نتیجه پوسیدگی، تروما، اکتوپیک اراپشن، ممکن است موجب حرکت ناخواسته دندان‌های شیری، دائمی و یا هر دو دنتیشن شود که در نهایت باعث از دست رفتن بخشی از طول قوس دندان‌های می‌گردد. این کاهش طول قوس دندان‌های می‌تواند منجر به ایجاد یا تشدید مال اکلوژن بیمار، کراودینگ، روتیشن، اکتوپیک اراپشن، کراس بایت، اورجت و اوربایت افزایش یافته و در نهایت، ارتباط نامناسب مولری گردد (۱۵، ۱۶).

Richardson مشاهده کرد که مشکلات شدید فضا هنگامی رخ می‌دهد که دندان‌های شیری خصوصاً مولر شیری قبل از رویش مولر دائمی اکسفولیه گردد (۱۷).

درمان دندان‌های بیمارانی که چند دندان مولر شیری خود را زود هنگام از دست می‌دهند یک چالشی برای دندانپزشک متخصص کودکان می‌باشد. در کیس‌هایی که مولر دوم شیری قبل از رویش مولر اول دائمی از دست می‌رود، قرار دادن یک فضا نگهدارنده به منظور هدایت رویش دندان مولر اول دائمی در مسیر صحیح ضروری است. اپالاینس دیستال شو به طور معمول و با موفقیت در این کیس‌ها استفاده می‌شوند. با این حال، در شرایط خاص بالینی مانند از دست دادن چندین مولر شیری، این اپالاینس قابل استفاده نیست.

در کیس حاضر دیستال شو اصلاح شده برای کمک به مسیر رویش مولر‌های اول دائمی دو طرف در نظر گرفته شده است. این اپالاینس مزایایی از جمله: طراحی ساده با حداقل تنظیم، افزایش ثبات و استحکام، توانایی حفظ فضای mesiodistal دو طرفه، هدایت رویش دندان‌های مولر دائمی فک پایین به صورت دو طرفه، پذیرش و تحمل بهتر توسط بیمار نسبت به پلاک‌های متحرک را دارد. از معایب این دستگاه می‌توان به مواردی مانند مشکل در ساخت آن و مشکل در حفظ بهداشت دهان و دندان اشاره کرد، علاوه بر اینها این یک وسیله غیر فانکشنال است که استفاده از آن در بیماران بسیار غیر همکار ممکن است دشوار باشد.

اپالاینس دیستال شو دو طرفه که در این کیس مورد بحث قرار گرفت ممکن است به عنوان یک اپالاینس کوتاه مدت برای هدایت رویش دندان‌های مولر اول دائمی فک پایین در نظر گرفته شود که با اپالاینس‌های دیگر با رویش مولر اول دائمی و انسیزورهای قدامی جایگزین می‌شود. بخش لینگوال ارچ ممکن است باعث تداخل در رویش دندان‌های قدامی مندیبل

دائمی شود و نیاز به فالوآپ های بیشتر با فواصل کوتاه مدت دارد. از این رو ، اپلاینس طوری طراحی میشود که سیم لینگوال ارچ در ناحیه قدامی بیشتر لینگوالی باشد. با این حال ، مطالعات نشان داده است که در مورد از دست دادن دندان های مولر شیری ، رویش مولر اول دائمی زودتر از زمان مورد انتظار اتفاق می افتد (۱۸،۱۹). بنابراین ، رویش دندان های ثنایای فک پایین قبل از رویش کامل مولرهای اول دائمی کمتر نگران کننده هستند.

هنگامی که مولر دوم شیری زودرس از بین برود ، اغلب حرکت مزایل و جابه جایی مولر اول دائمی اتفاق می افتد و این یکی از دشوارترین مشکلاتی است که دندانپزشکان متخصصان کودکان با آن روبرو هستند. در این موارد استفاده از یک نگهدارنده فضا که مولر اول دائمی را به موقعیت طبیعی خود هدایت کند اندیکاسیون دارد. در موارد از دست رفتن دندان های شیری به صورت دو طرفه ، طراحی اپلاینس دیستال شو مشکلات مختلفی را ایجاد می کند و بنابراین ، یک طراحی اپلاینس اصلاح شده برای هدایت رویش دندان های مولر اول دائمی نیاز است (۲).

در موقعیت هایی که چندین مولر شیری قبل از رویش دندان مولر اول دائمی از دست رفته ، نمی توان از طرح های معمول دیستال شو استفاده کرد و طرحهای مدیفای شده دیستال شو برای راحتی ، همکاری و موفقیت در کودکان مختلف ضروری است (۷).

نتیجه گیری:

اپلاینس دیستال شو اصلاح شده یک فضا نگهدار مناسب در زمان از دست رفتن مولر اول و دوم شیری قبل از رویش دندان مولر اول دائمی می باشد که منجر به حفظ یکپارچگی قوس دندانی و حفظ فضا می شود. این اپلاینس یک فضانگهدار ارزشمند و مورد پذیرش برای دندانپزشکان متخصص کودکان می باشد. با این حال ، مطالعات بالینی بیشتری برای اثبات سودمندی آن در دندانپزشکی کودکان مورد نیاز است.

منابع :

1. American Academy of Pediatric Dentistry (AAPD). Guideline on Management of the Developing Dentition and Occlusion in Pediatric Dentistry. *Reference Manual*. 2014; 37: 253-265.
2. Dhull KS, et al. Modified distal shoe appliance for the loss of a primary second molar: A case report. *Quintessence Int*. 2011;42:829-33
3. Managing the Developing Occlusion. In: Bell RA, Dean JA, McDonald RE, Avery DR. *McDonald and Avery Dentistry for the Child and Adolescent*. 9th ed. Saint Louis: Mosby; 2011. 550-613.
4. Al Dlaigan YH. A survey of the use of space maintainers by private dentists in riyyadh-Saudi Arabia. *Pak Oral Dental J*. 2007 Jan;27(1):39-44.
5. Hicks EP. Treatment planning for the distal shoe space maintainer. *Dent Clin N Amer*. 1973;17:135-50.

6. Willet RC. Preventive orthodontics. *J Am Dent Assoc.* 1936;23:2257-70.
7. Gegenheimer R, Donly KJ. Distal shoe: A cost-effective maintainer for primary second molars. *Paediatr Dent.* 1992;14:268-69.
8. Brill WA. The distal shoe space maintainer: chairside fabrication and clinical performance. *Pediatr Dent.* 2002 Nov-Dec;24(6):561-5.
9. Gerber WE. Facile space maintainer. *J Am Dent Assoc* 1964;69:691-4.
10. Croll TP. An adjustable intra-alveolar wire for distal extension space maintenance: A case report. *J Pedod* 1980;4:347-53.
11. Croll TP, Sexton TC. Distal extension space maintenance: A new technique. *Quintessence Int* 1981;12:1075-80.
12. Hicks EP. Treatment planning for the distalshoe space maintainer. *Dent Clin North Am.* 1973 Jan;17(1):135-50.
13. Kanellis MJ. Orthodontic treatment in the primary dentition. In: Bishara SE, ed. *Textbook of Orthodontics.* Philadelphia, Pa: WB Saunders Co; 2001:248-56
14. Northway W M, Wainright R L, Demirjian A. 1984. Effects of premature loss of deciduous molars. *Angle Orthodontist* 1984; 54: 295-329.
15. 25. Cavalcante A, Alencar C, Medeirosbezerra P, Granvillegarcia A. Prevalence of early loss of primary children in Campina Grande, Brazil. *Pak Oral Dent J* 2008;28: 113-16
16. Heilborn J, Kuchler E, Fidalgo T, Antunes L, Costa M. Early primary tooth loss: prevalence, consequence and treatment. *Int J Dent Recife* 2011;10(3) :10-13.
17. Richardson ME. The relationship between the relative amount of space present in the deciduous dental arch and the rate and degree of space closure subsequent to the extraction of the deciduous molar. *Dent Pract.* 1965;16:111-8.
18. Rönnerman A. The effect of early loss of primary molars on tooth eruption and space conditions A longitudinal study. *Acta Odontol Scand.* 1977;35(5):229-39.
19. Rönnerman A. Early extraction of deciduous molars. *Sven Tandlak Tidskr.* 1974;67(6):327-37.